

Anatomie

# Botten van het been (1)

- Been = onderste extremiteit
- Bovenbeen = femur



# Botten van het been (2)

- Onderbeen =
  - Tibia (scheenbeen)
  - Fibula (kuitbeen)
  - Patella (knie-schijf)



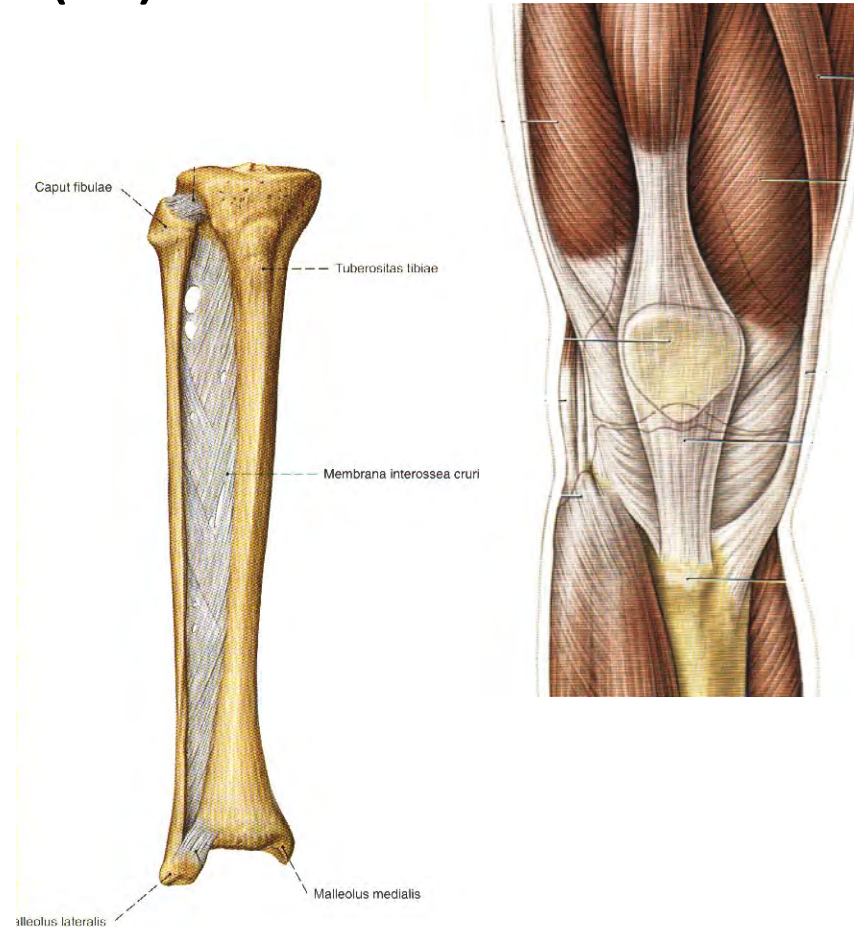

# Het kniegewricht

- Articulatio (= gewricht) genu (= knie)



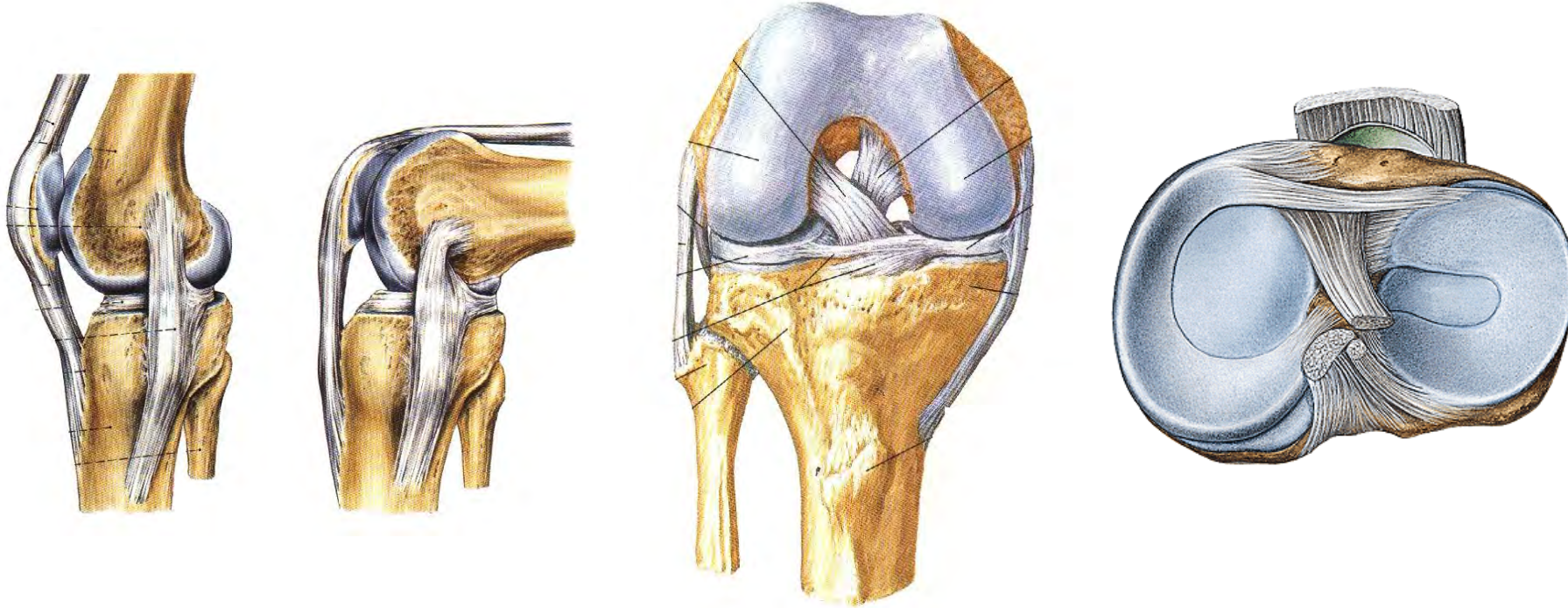

# Onderbeen spieren (1)

- Ventralezijde (voorzijde van het onderbeen):
  - M. Tibialis anterior
- [Klik hier voor het filmpje](#)

# Onderbeen spieren (1)

- Dorsale zijde (achterzijde van het onderbeen):
  - M. Gastrocnemius
  
- [Klik hier voor het filmpje](#)